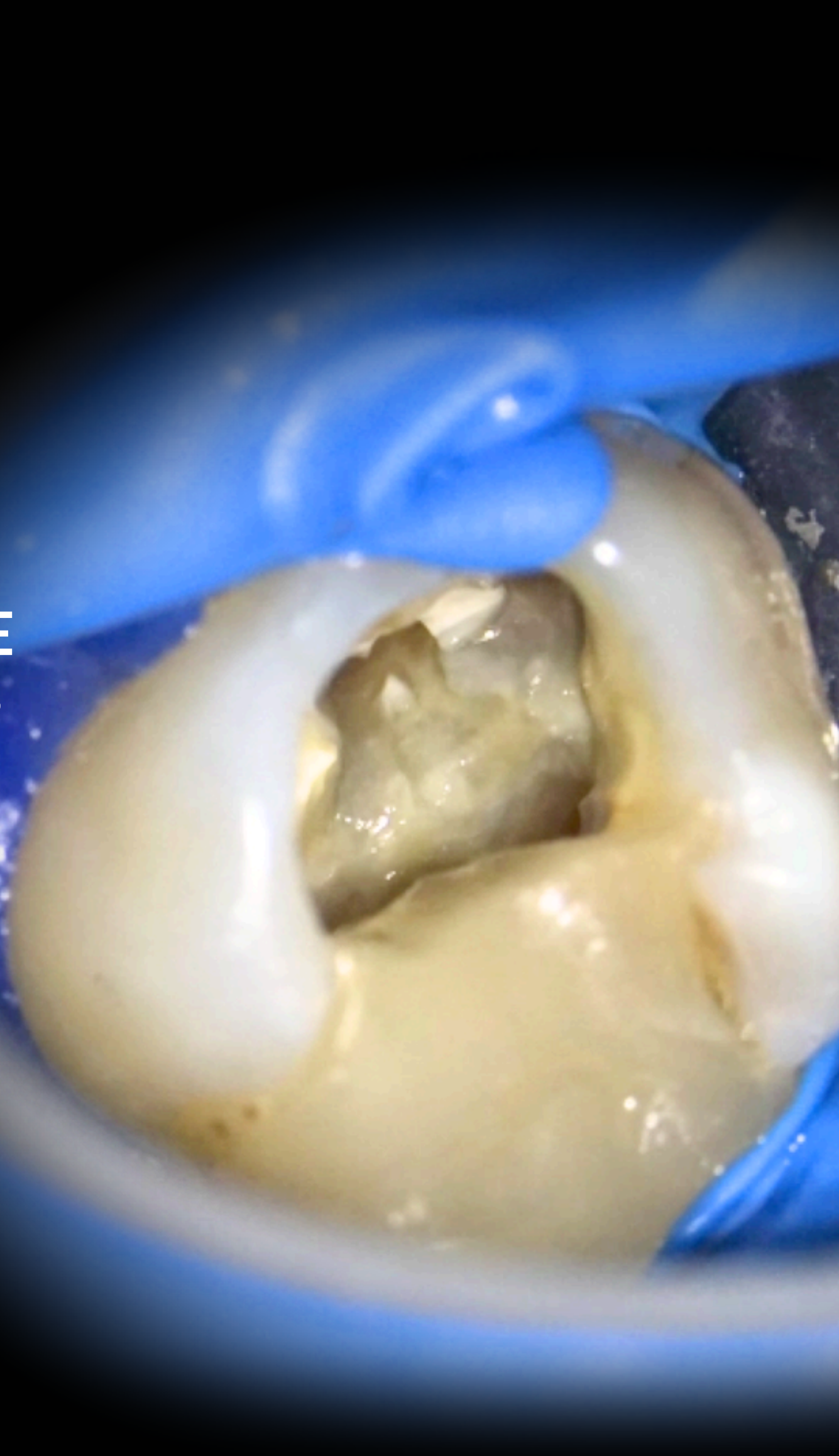
MV2

COMMENT LE LOCALISER ?



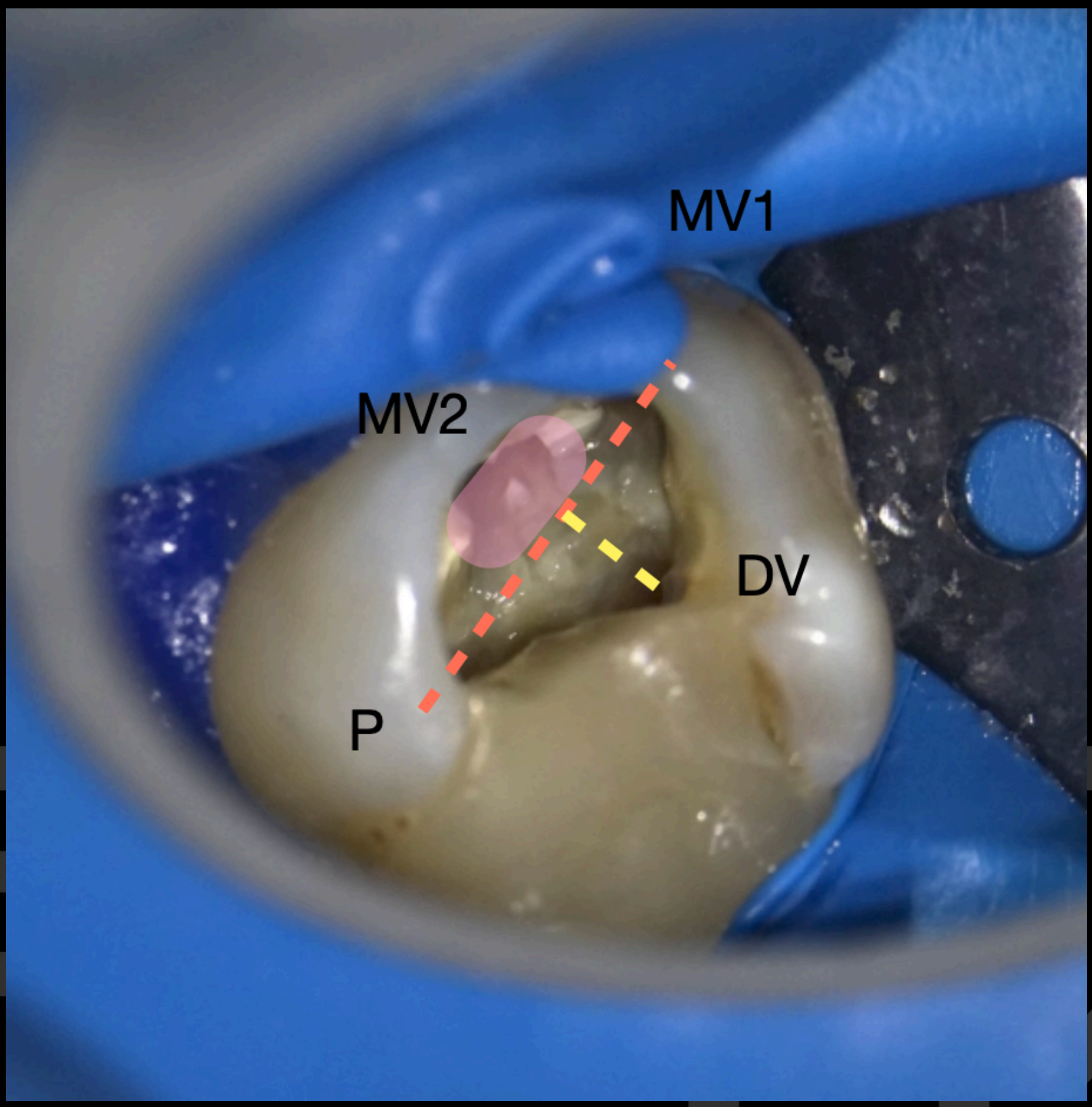
EDTM

LES REPÈRES ANATOMIQUES

Axe MV1-P

Ligne (jaune) perpendiculaire à l'axe MV1-P

MV2 fréquemment localisé dans cette zone

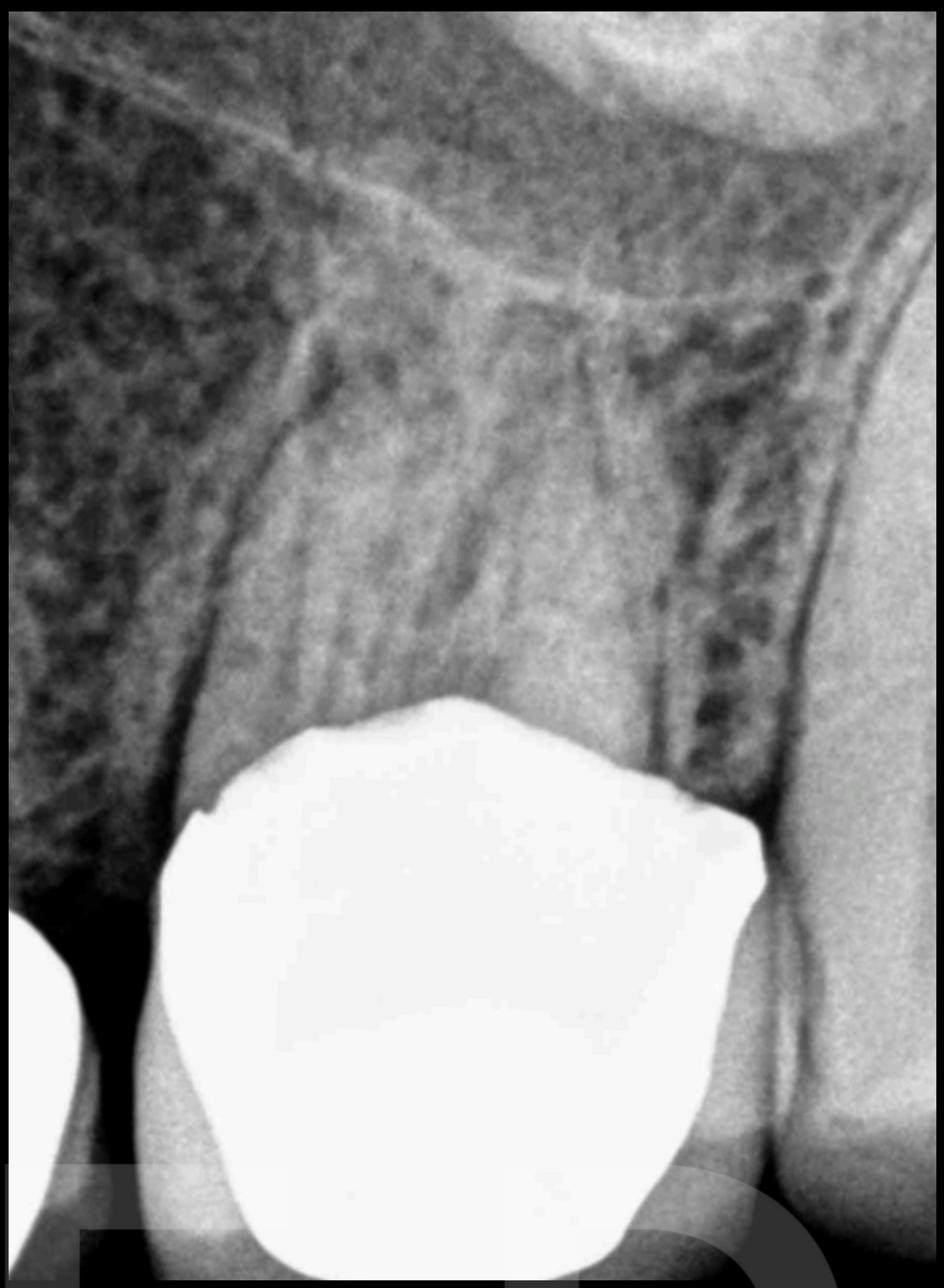


LE MV2 NE SE CHERCHE PAS AU HASARD

- Grossissement
- Ultrasons
- Élimination des surplombs dentinaires



MV2 LOCALISÉ, CATHÉTÉRISÉ ET TRAITÉ.





EDTM

EDTM

endodontie.paris