CLASSIFICATION

DENS EVAGINATUS



ED TM

Les dens evaginatus ont une classification !



DENS EVAGINATUS

En 5 catégories



FIGURE 1 – Cinq types de dens evaginatus selon la classification d'Oehlers et al. : (*A*) Cornes pulpaires larges ; (*B*) Cornes pulpaires étroites ; (*C*) Cornes pulpaires rétractées ; (*D*) Vestiges isolés de cornes pulpaires ; (*E*) Absence complète de corne pulpaire.

Quelle serait pour vous la classification de cette 35 ?







FIGURE 1 – Cinq types de dens evaginatus selon la classification d'Oehlers et al. : (*A*) Cornes pulpaires larges ; (*B*) Cornes pulpaires étroites ; (*C*) Cornes pulpaires rétractées ; (*D*) Vestiges isolés de cornes pulpaires ; (*E*) Absence complète de corne pulpaire.

Quelle serait pour vous la classification de cette 45 ?







FIGURE 1 – Cinq types de dens evaginatus selon la classification d'Oehlers et al. : (*A*) Cornes pulpaires larges ; (*B*) Cornes pulpaires étroites ; (*C*) Cornes pulpaires rétractées ; (*D*) Vestiges isolés de cornes pulpaires ; (*E*) Absence complète de corne pulpaire.

LES DEUX DENTS SONT DE TYPE A !

Autrement dit, cornes pulpaires larges.









Le tubercule du dens evaginatus contient un prolongement pulpaire fin qui s'expose facilement à l'usure ou la fracture, induisant une percolation bactérienne et donc la nécrose pulpaire.

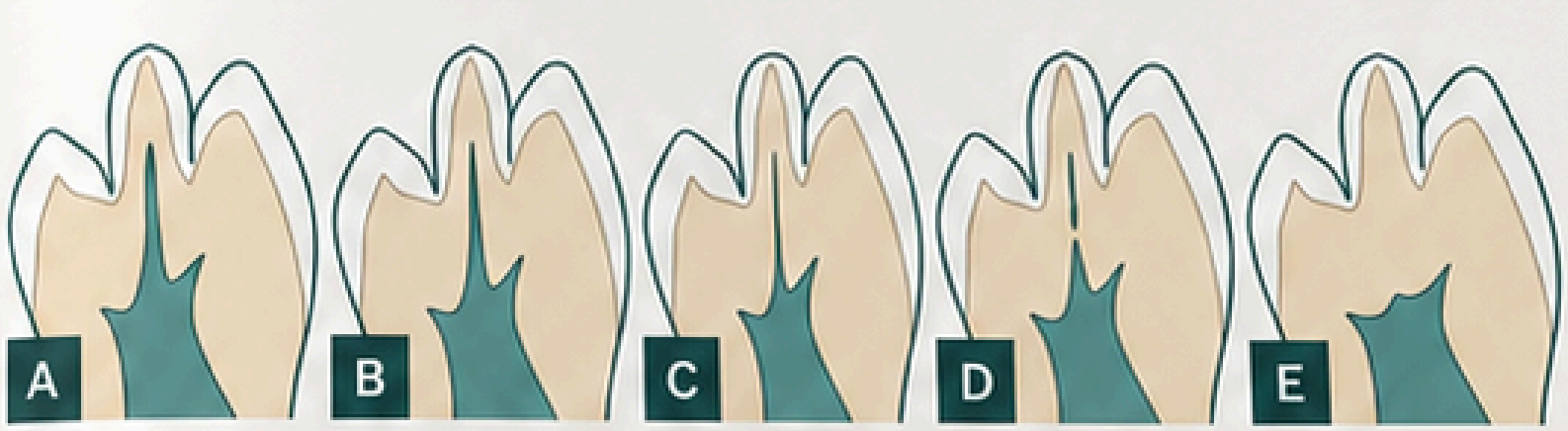


FIGURE 1 – Cinq types de dens evaginatus selon la classification d'Oehlers et al. : (*A*) Cornes pulpaires larges ; (*B*) Cornes pulpaires étroites ; (*C*) Cornes pulpaires rétractées ; (*D*) Vestiges isolés de cornes pulpaires ; (*E*) Absence complète de corne pulpaire.

EDTM

endodontie.paris