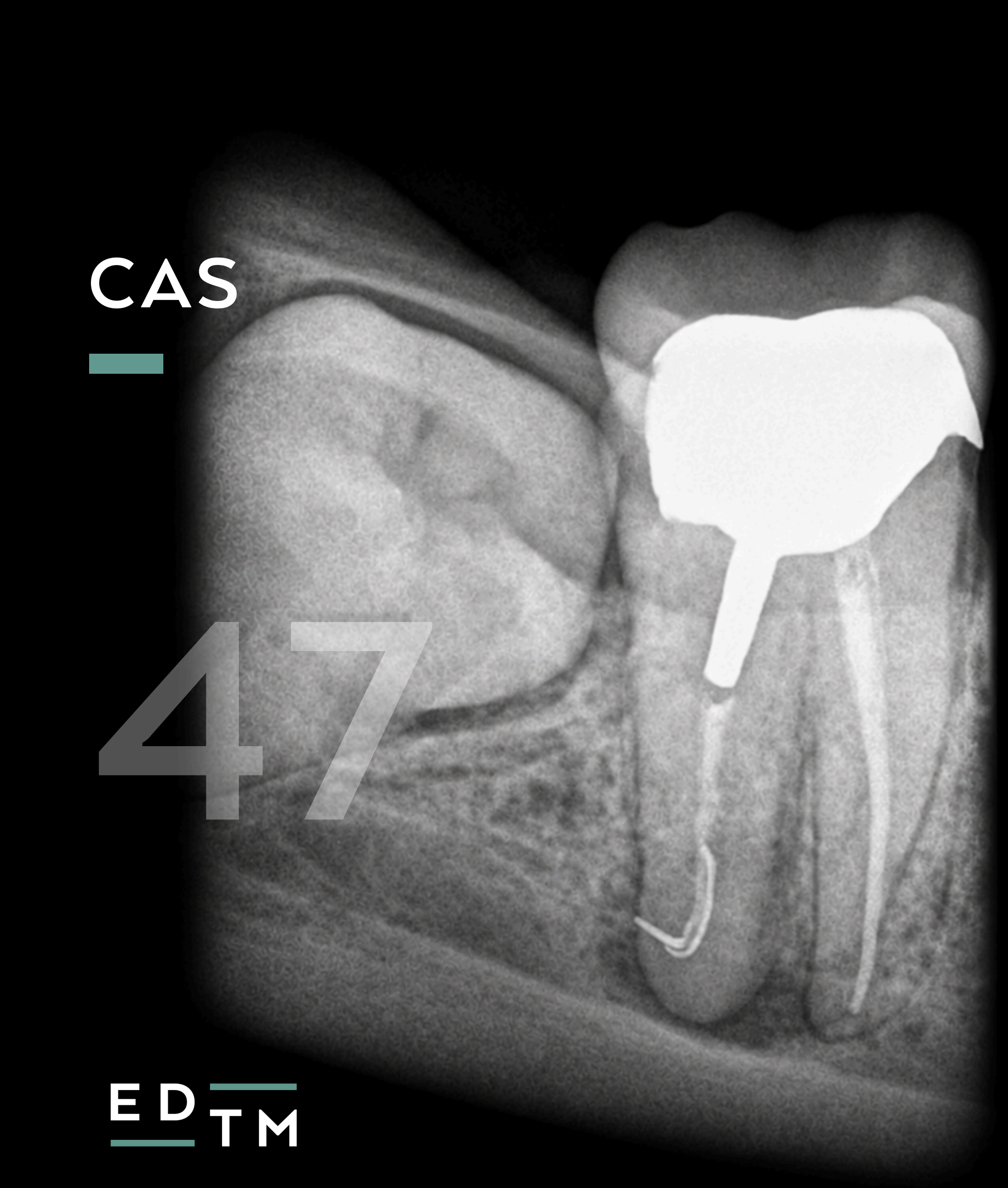
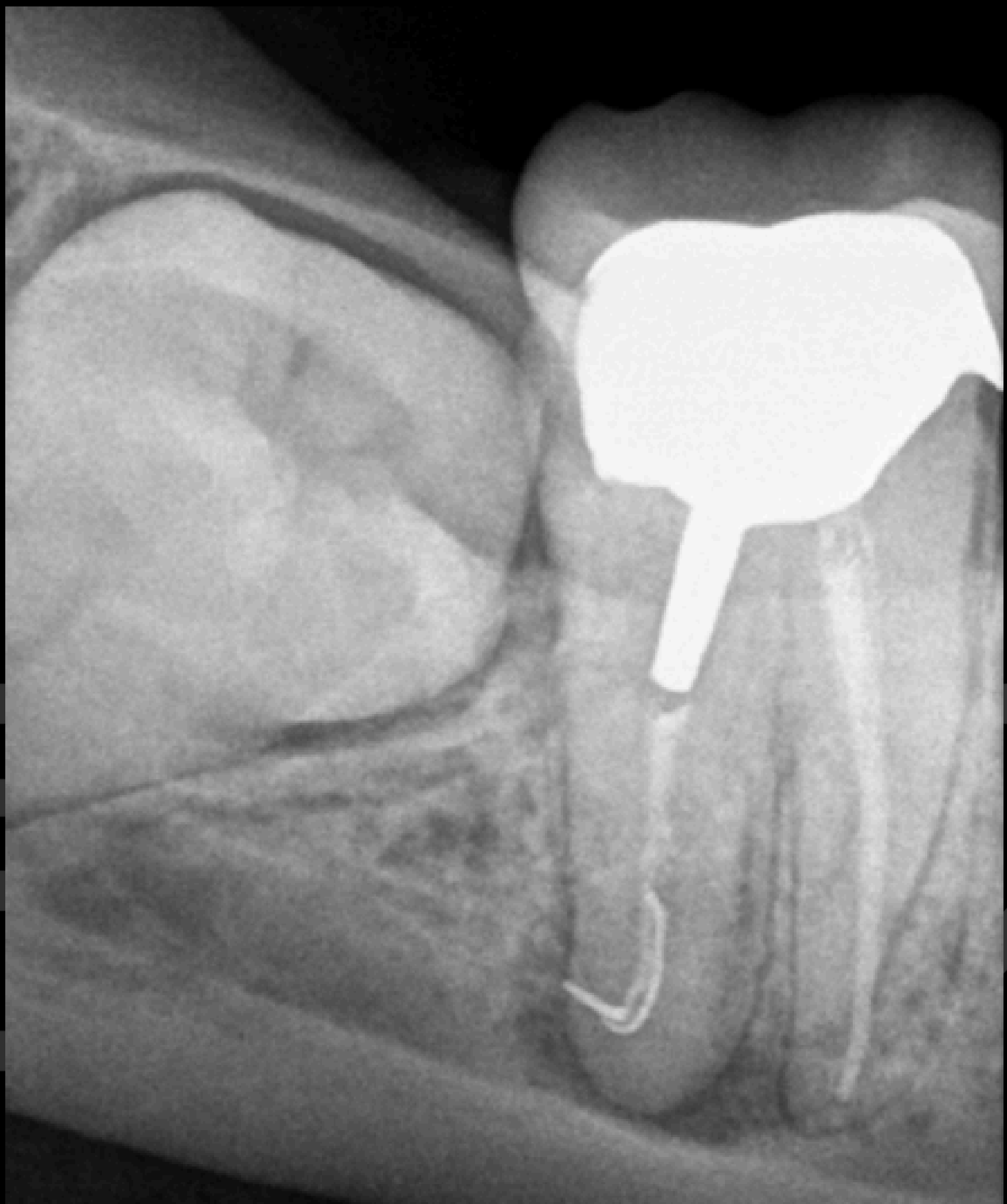
CAS

47

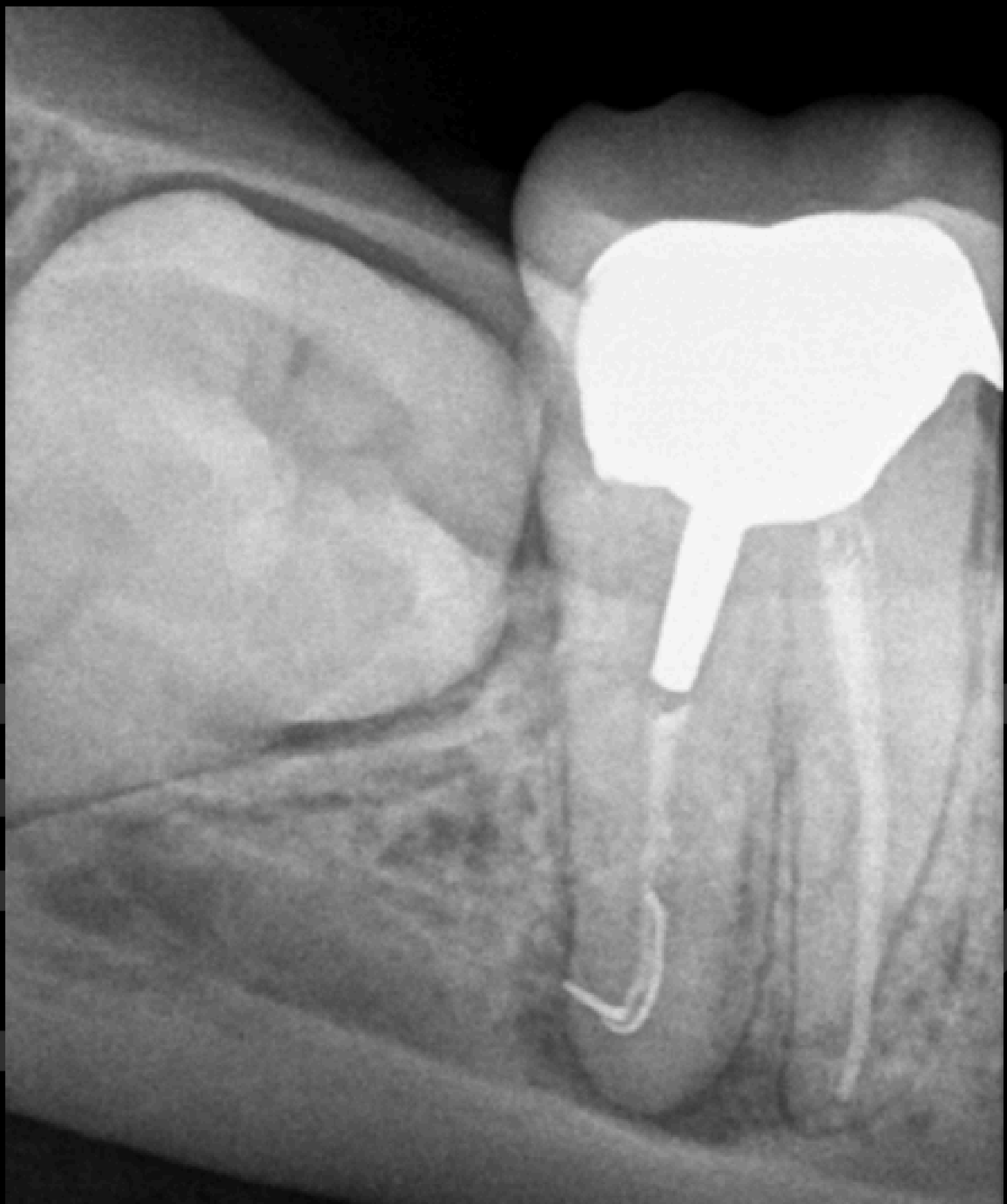


EDTM

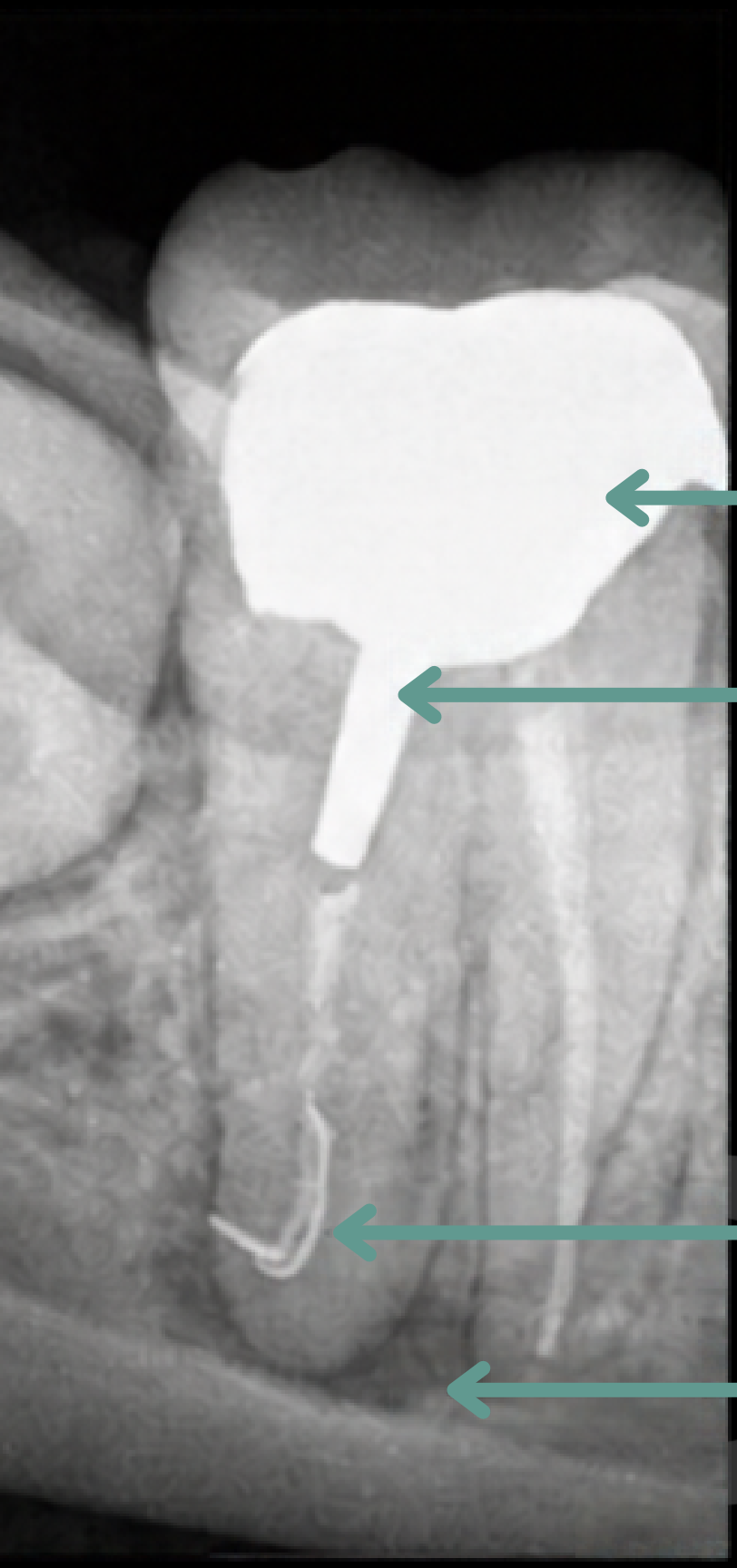
Patiente de 50 ans adressée pour des douleurs à la mastication au niveau de sa 47.



Test de percussion positif, sondage physiologique, palpation négative



ANALYSE DE LA 2D



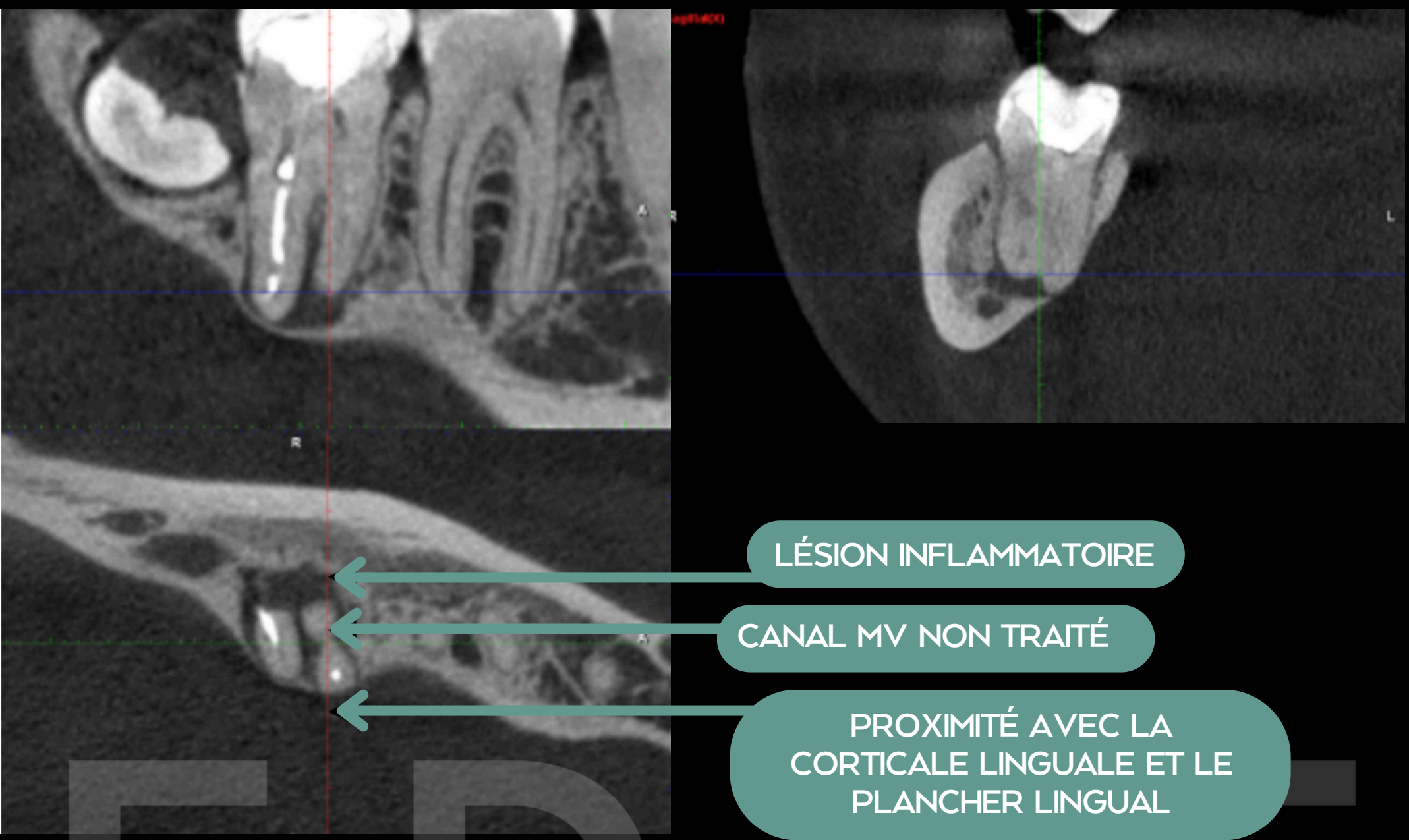
COURONNE CERAMO-METALLIQUE

INLAY-CORE

DOUBLE FRACTURE INSTRUMENTALE DANS LA COURBURE

LÉSION INFLAMMATOIRE

ANALYSE DE LA 3D



DIAGNOSTIC

Parodontite apicale symptomatique



EDTM

Et vous quelle serait votre décision thérapeutique ?



EDTM

EDTM

endodontie.paris