DIAGNOSTIC

21
22



EDTM

Patiente de 30 ans adressée pour un avis endodontique de 21 et 22



EDTM

Antécédent de trauma il y a 10 ans, dyschromie brune au niveau de 22 et grise au niveau de 21



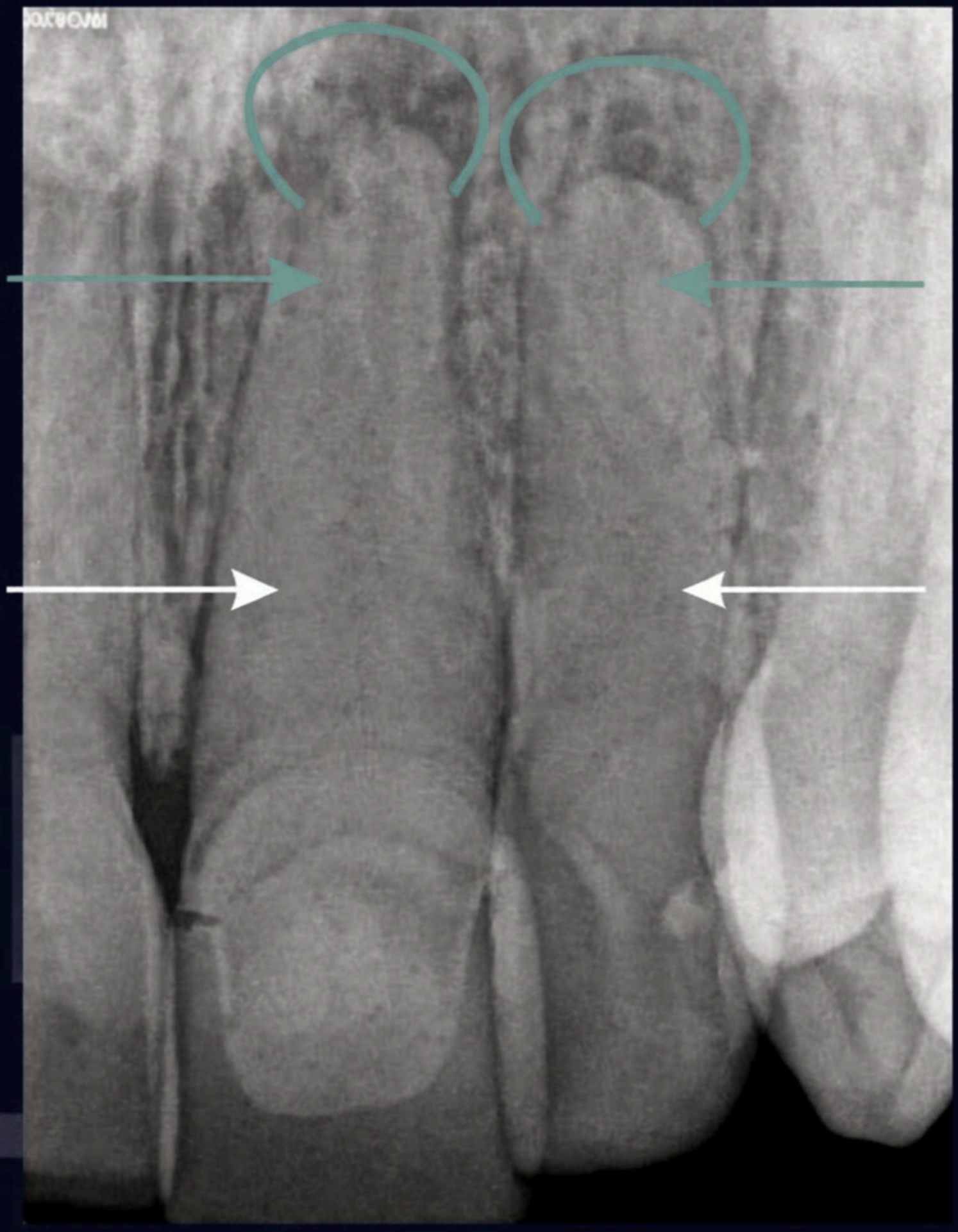
QU'EN EST-IL DE LA VITALITÉ PULPAIRE ?

Les tests de sensibilités sont négatifs (froid et électrique), la percussion et la palpation sont négatives.

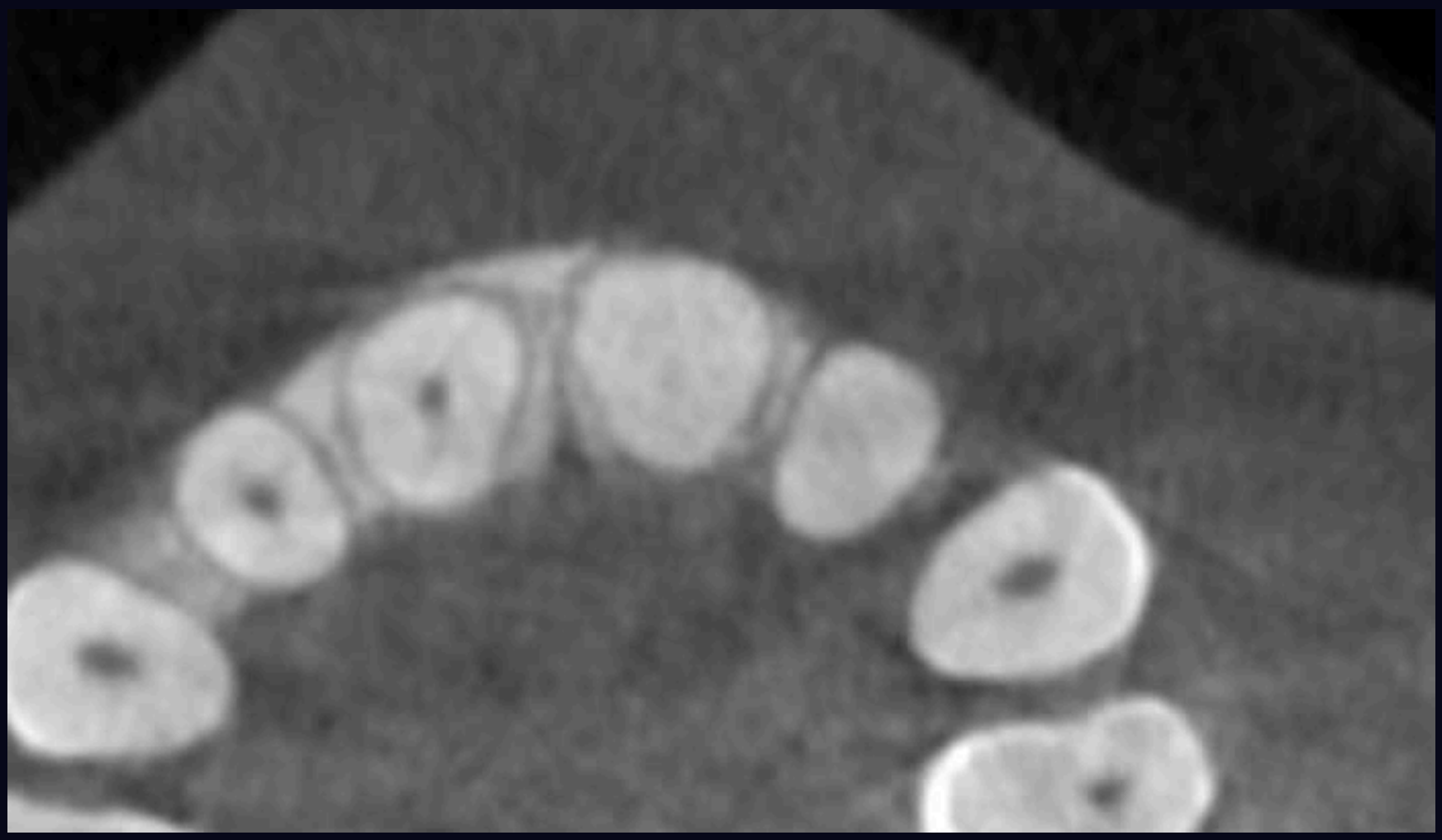


RÉTRO-ALVÉOLAIRE

Présence de lésions en regard de 21 et 22 ainsi que des oblitérations pulpo-dentinaires importantes



CBCT confirme la présence des lésions apicales et l'importance de l'oblitération pulpe-dentinaire. Apparition de la lumière canalaire dans le 1/3 apical



DIAGNOSTIC

Nécrose pulpaire, parodontite apicale asymptomatique.



EDTM

DÉCISION THÉRAPEUTIQUE :

Quelle serait votre prise en charge ?



EDTM

endodontie.paris